

HUS Kuvantaminen	OPAS	Versio: 5	s. 1/2
Radiologia	Natiivi	Voimaantulopäivä: 2.5.2022	
Henkitorven natiiviröntgen, hyvän kuvan kriteerit			

Henkitorven natiiviröntgen, hyvän kuvan kriteerit

AP

Ilmatäytteinen henkitorvi kuvautuu suorassa AP/PA -suunnassa.



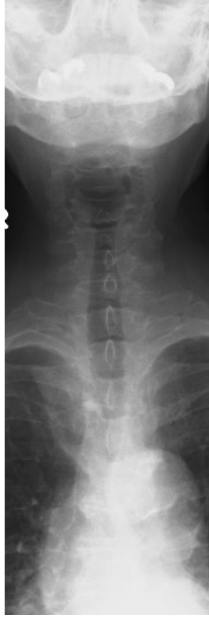

Kuvan rajaus:

- silmäkuoppien alareunasta henkitorven haarautumiskohdan (bifurkaatio) alapuolelle
- leukakulmasta toiseen

Kuvan suoruus:

- okahaarakkeet keskiviivassa
- henkitorvi kuvautuu kaularangan päälle

Muuta:

- kilpirusto erottuu, henkitorven ilmapilari tummana
- alaleuka ja kallonpohja peittävät vain henkitorven yläosaa

SIVU

Ilmatäytteinen henkitorvi kuvautuu suorassa AP/PA-suunnassa.



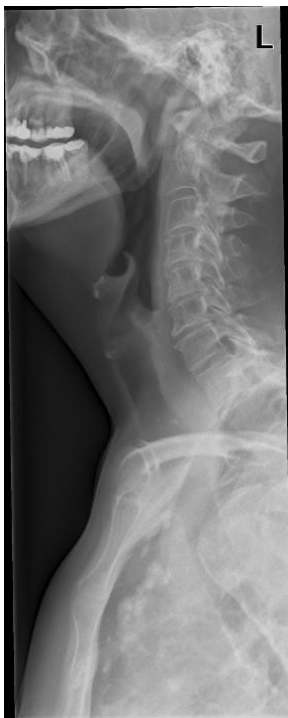

Kuvan rajaus:

- silmäkuoppien alareunasta rintalastan alaosaan
- poskionteloiden etupuolelta kaularangan okahaarakkeisiin

Kuvan suoruus:

- kaularangan nikamien takareunat kuvautuvat päällekkäin
- kaulanikaman C4 ylä- ja alapäätelevyt kuvautuvat yhtenä viivana
- leukakulmat päällekkäin
- okahaarakkeet profiilissa

Muuta:

- henkitorvi ilmatäytteinen, ilmapilari erottuu tummana
- henkitorven ja välikarsinan yläosan päälle ei kuvaudu muita rakenteita

HUS Kuvantaminen	OPAS	Versio: 5	s. 2/2
Radiologia	Natiivi	Voimaantulopäivä: 2.5.2022	
Henkitorven natiiviröntgen, hyvän kuvan kriteerit			

Liittyvät ohjeet

HUS Kuvantamisen ohjeistus

- [Henkitorven anatomia, natiiviröntgen](#)

Laatija: Merja Wirtanen

Muut laatijat: Aku Ahonen;Aki Kotipelto;Hanna Pietikäinen;Raija Seuri;Tomi Suo-Yrjö

Liittyy tutkimuksiin: GB1AA Henkitorven natiiviröntgen (trakea);

Lisätieto: Opas katselmoitu, ei muutoksia.

Tunniste: 12

Jakelu, intranet: [Natiiviprosessi](#) > [Ohjeet omalle henkilökunnalle](#) > [1_Natiivikuvantamisen ohjeet](#) > [2_Kaulan ja rintakehän natiiviröntgentutkimukset](#)

internet: [Tutkimusohjekirja](#) > [Radiologia](#) > [Tutkimukseen lähettäminen, ajanvaraus ja esivalmistelu](#) > [Natiivitutkimukset](#) > [Kuvasoppaat](#) > [Kaula ja rintakehä](#)