

HUS Kuvantaminen	OPAS	Versio: 5	s. 1/2
Radiologia	Natiivi	Voimaantulopäivä: 2.5.2022	
Säären natiiviröntgen, hyvän kuvan kriteerit			

Säären natiiviröntgen, hyvän kuvan kriteerit

AP

Sääri kuvautuu suorassa AP-suunnassa.



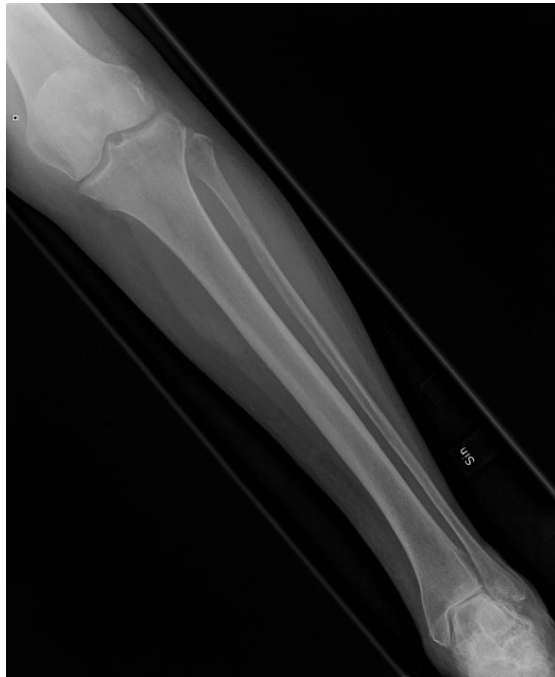

Kuvan rajaus:

- 2,5 cm polvinivelen yläpuolelta telaluun alapuolelle
- vähintään 2,5 cm distaalista reittä ja proksimaalista telaluuta kuvassa
- ihon pinnasta toiseen

Projektio:

- reisiluun nivelnastat symmetriset
- sääriluun yläpinnan nivelnastojen väliharjut keskellä nivelnastojen välikuoppaa
- polvilumpio kuvautuu keskelle reisiluuta
- pohjeluun ja sääriluun proksimaalipäät kuvautuvat hiukan päällekkäin peittäen sääri-pohjeluunivelen, muutoin luut kuvautuvat erillisinä
- mediaali- ja lateraalimortiset avoimet

Muuta:

- mikäli mahdollista, polvi- ja nilkkanivel näkyvät samassa kuvassa
- reiden ja säären sekä säären ja telaluun väliset nivelpinnat eivät yleensä kuvaudu avoimina

SIVU

Sääri kuvautuu suorassa sivusuunnassa.



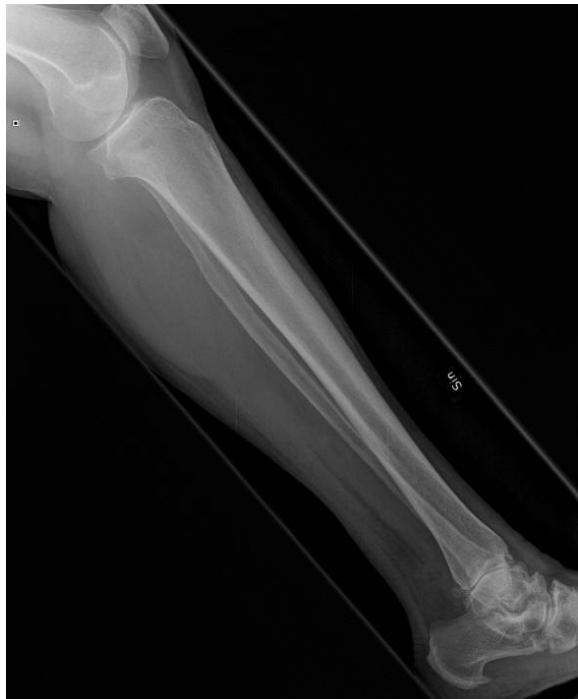

Kuvan rajaus:

- 2,5 cm polvinivelen yläpuolelta telaluun alapuolelle
- ihon pinnasta toiseen

Projektio:

- reisiluun nivelnastojen posteriorireunat päällekkäin
- pohjeluun keskiosa kuvautuu sääriluun posterioripuolelle.
- sääriluun kyhmy profiilissa
- distaalinen pohjeluu kuvautuu sääriluun posteriorisen puolikkaan alle
- distaalinen pohjeluu ja sääriluun sekä telaluun posterioriosat kuvautuvat päällekkäin

Muuta:

- mikäli mahdollista, polvi- ja nilkkanivel näkyvät samassa kuvassa

Liittyvät ohjeet

HUS Kuvantamisen ohjeistus

- [Säären anatomia, natiiviröntgen](#)

HUS Kuvantaminen	OPAS	Versio: 5	s. 2/2
Radiologia	Natiivi	Voimaantulopäivä: 2.5.2022	
Säären natiiviröntgen, hyvän kuvan kriteerit			

Laatija: Merja Wirtanen

Muut laatijat: Aku Ahonen;Aki Kotipelto;Hanna Pietikäinen;Raija Seuri;Tomi Suo-Yrjö

Liittyy tutkimuksiin: NG4AA Säären natiiviröntgen;

Liittyy tutkimusryhmään:

Lisätieto: Kriteerit tarkastettu; nivelpintojen väliharju > nivelnastojen väliharju.

Tunniste: 168

Jakelu, intranet: [Natiiviprosessi](#) > [Ohjeet omalle henkilökunnalle](#) > [1 Natiivikuvantamisen ohjeet](#) > [6 Alaraajojen natiiviröntgentutkimukset](#)

internet: [Tutkimusohjekirja](#) > [Radiologia](#) > [Tutkimukseen lähettäminen, ajanvaraus ja esivalmistelu](#) > [Natiivitutkimukset](#) > [Kuvausoppaat](#) > [Alaraajat](#)